Röntgenskizzen zu den Standardaufnahmen der Zehe



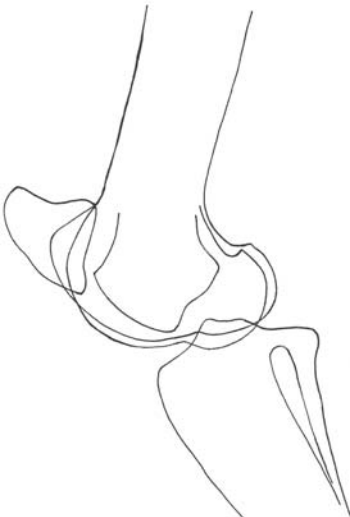


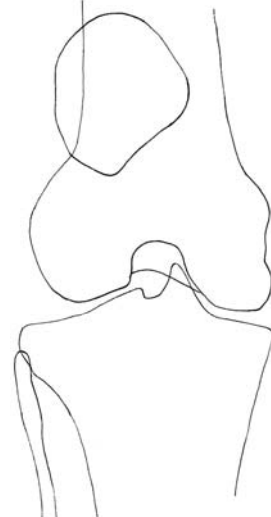


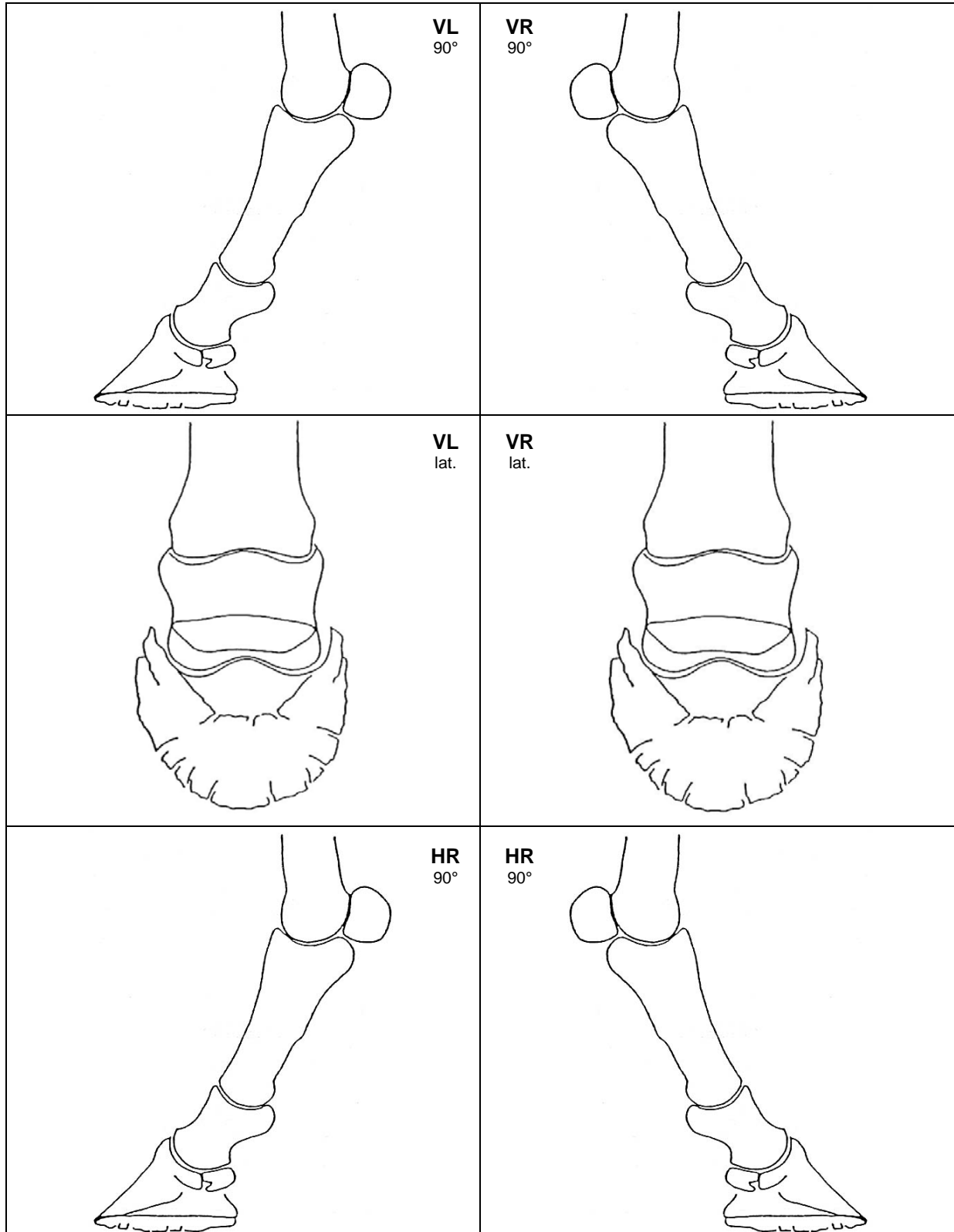

Röntgenskizzen zu den Standardaufnahmen des Tarsus





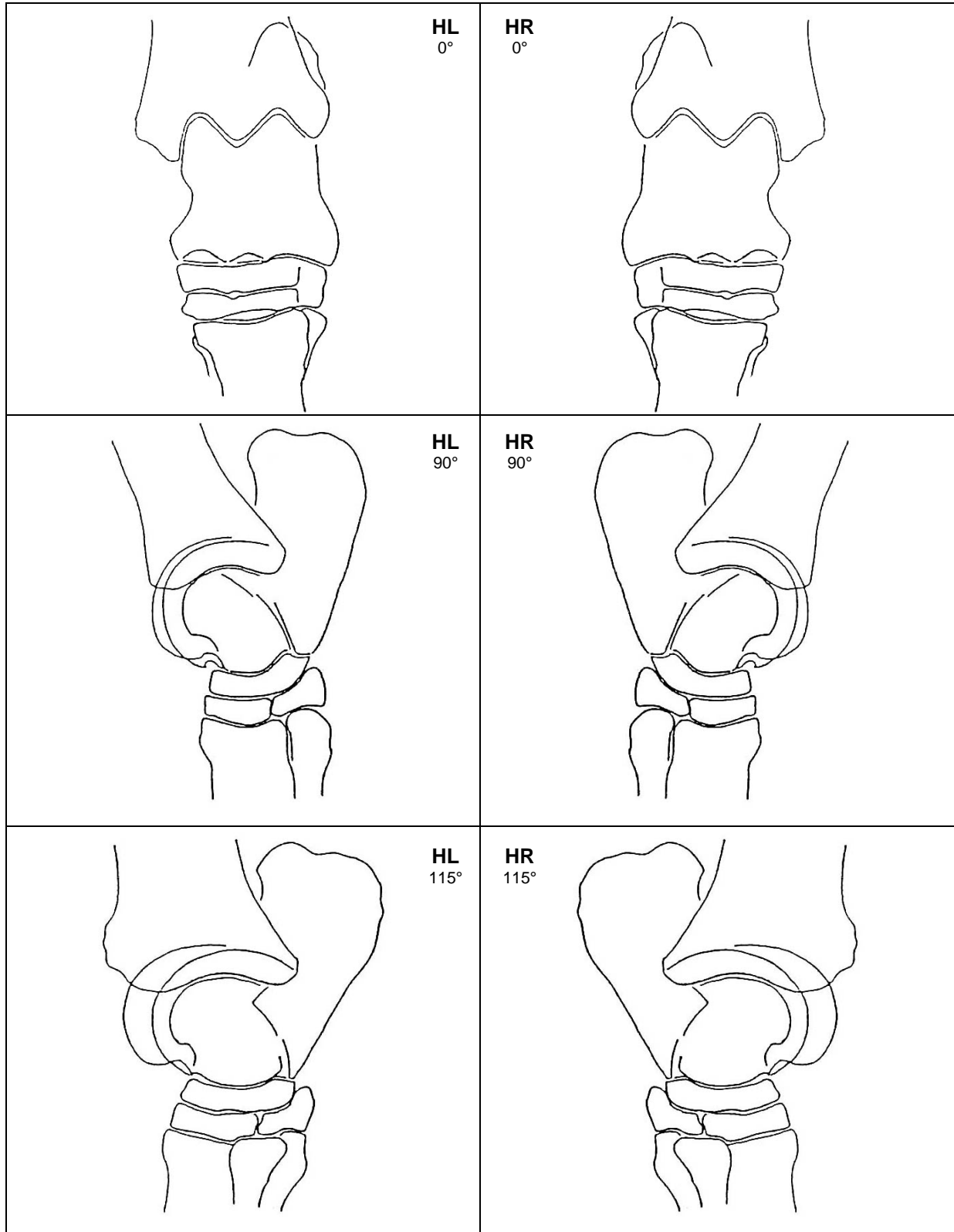

Röntgenskizzen zu den Standardaufnahmen des Knies

	<p>HL 90°</p>		<p>HR 90°</p>
	<p>HL 180°</p>		<p>HR 180°</p>



Röntgenskizzen zu den Standardaufnahmen des Rückens

